

PHÚC MẠC

- Màng thanh mạc trơn láng, che phủ tất cả các thành ổ bụng

1. HÌNH TƯỢNG:

- Hình tượng quả bóng da
- Bao bọc: tạng hệ tiêu hóa
- Che phủ: tạng hệ thần kinh & sinh dục
- Che phủ mặt trong thành bụng



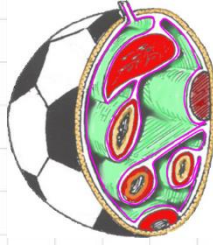

2. Ổ BỤNG & Ổ PHÚC MẠC:



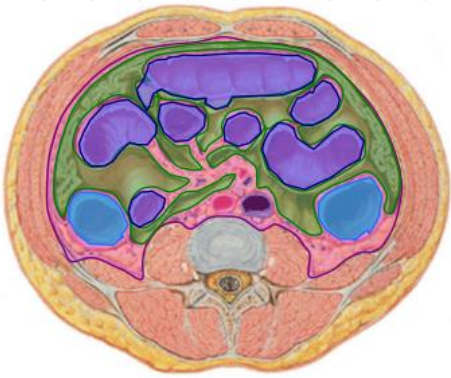

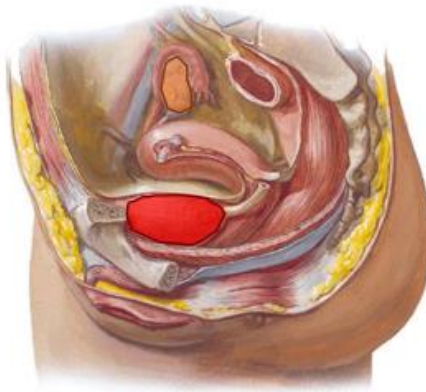

- Ổ bụng
- Ổ phúc mạc
- Tạng trong phúc mạc
- Tạng trong ổ PM
- Tạng ngoài PM (sau, dưới PM)
- Tạng bị thành hóa

- Ổ bụng:
 - + khoang kín
 - + giới hạn: xung quanh là thành bụng
 - trên: cơ hoành
 - dưới: đáy chậu
 - + chứa tất cả tạng + phúc mạc
- Ổ phúc mạc:
 - + khoang kín
 - + giới hạn: phúc mạc thành & tạng
 - + là KHOANG ẢO

3. LÁ PM & CẤU TRÚC PM:

- PM: màng liên tục gồm 3 phần
 - PM thành: phần PM lót trong thành bụng
 - PM tạng: phần PM bao bọc bên ngoài các tạng
 - PM trung gian: là phần PM nối

- 4 phần PM trung gian: thường gồm 2 lá phúc mạc



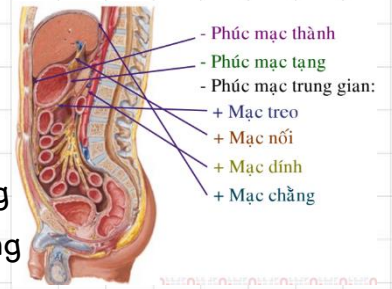

MẠC TREO

- Giữa PM thành và PM tạng; dài, tạng rất di động
- Treo các tạng thuộc ống tiêu hóa vào thành bụng
- Chứa: cuống mạch máu + TK của tạng

MẠC NỐI

- Giữa các tạng với tạng
- Mạc nối nhỏ: mặt tạng gan -> bờ cong vị nhỏ + phần trên tá tràng
- Mạc nối lớn: bờ cong lớn dạ dày -> đại tràng ngang

MẠC CHẴNG

- Giữa PM thành và tạng; ngắn, kém di động
- Chằng/buộc các tạng không thuộc ống tiêu hóa vào thành bụng
- Chứa ít mạch máu và TK hơn mạc treo

MẠC DÍNH

- Lúc đầu: giữa PM thành & tạng
- Sau: áp sát và dính một phần PM tạng vào PM thành



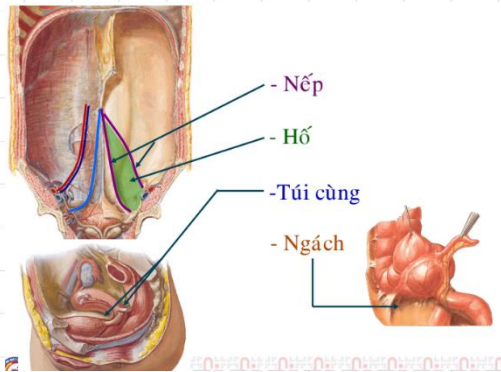

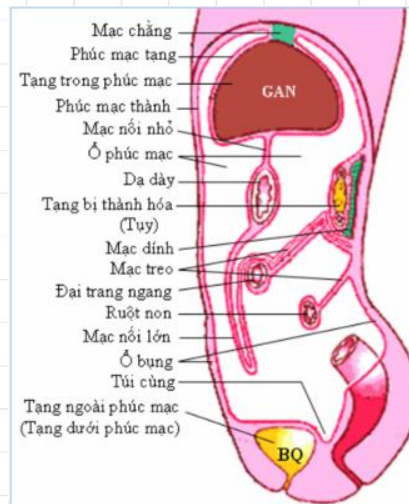

4. MẠC NỐI NHỎ:

- 4 bờ, 2 mặt:

- + Bờ gan: bám gan
 - + Bờ vị: bám bờ phải thực quản đoạn bụng, bờ cong nhỏ dạ dày, phần trên tá tràng
 - + Bờ trên (bờ hoành): rất ngắn
 - + Bờ phải: căng từ rốn gan -> tá tràng (GH phải của DC gan tá tràng)
- => DC túi mật - tá tràng

- + Mặt trước: hướng sang trái, thùy trái gan trù lên
- + Mặt sau: liên quan thùy đuôi, tạo thành trước của tiền đình túi mạc nối

- Cấu tạo: 3 phần

- + PHẦN TRÊN: gần thực quản, dày (vì có mạch); TK đi từ trên xuống -> gan
- + PHẦN GIỮA: liên quan với dạ dày
rất mỏng, trong suốt
từ khe DC TM (mặt tạng gan) -> bờ cong vị bé dạ dày => DC gan - vị
- + PHẦN PHẢI: liên quan tá tràng
rất dày, chứa cuống gan
từ rốn gan -> phần trên tá tràng => DC gan - tá tràng

MẠC NỐI NHỎ

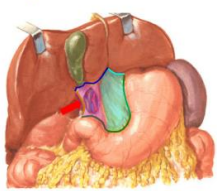

4 bờ : Gan, trên vị, phải
DC gan - tá tràng, DC gan - vị



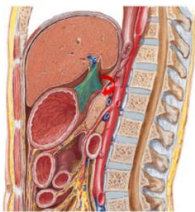

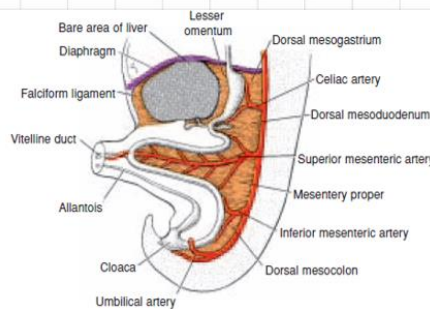

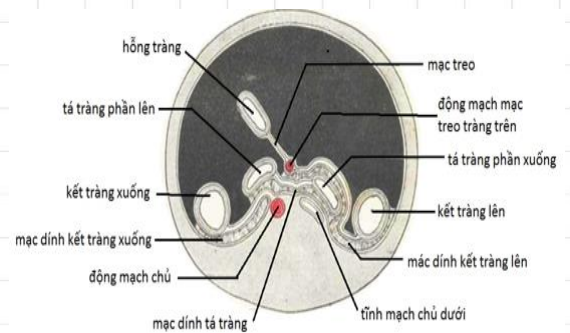

5. MẠC NỐI LỚN:

- Do một phần mạc treo vị sau trĩu xuống
- Phức hợp phức mạc gồm 4 lá che phủ các tạng ở tầng dưới mạc treo đại tràng ngang
- Cấu tạo:
 - + Chứa nhiều mỡ
 - + Giữa 2 lá trước: dọc bờ cong vị lớn có ĐM vị mạc nối phải
 - + Giữa 2 lá sau: ĐM vị mạc nối trái
- Có 2 đặc tính: tính thấm hút và tính dính

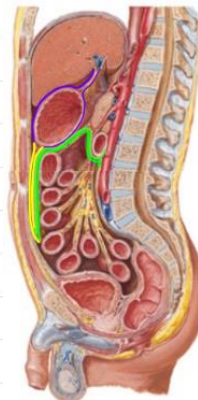

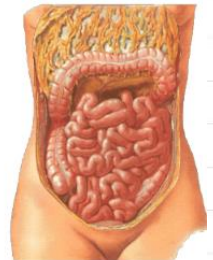

6. TÚI MẠC NỐI:

- Ổ phúc mạc nhỏ, là một ngách của ổ phúc mạc
- Thành phần: tiền đình túi + túi mạc nối chính
- Lỗ mạc nối: Khe dọc đi từ mặt dưới gan -> tá tràng
Thông tiền đình túi mạc nối với ổ phúc mạc lớn
Giới hạn:
 - + Bờ trước: bờ phải mạc nối nhỏ chéch lên trên & sang phải, có cuống gan
 - + Bờ sau: TM chủ dưới

Gồm 4 lá : - 2 lá trước
- 2 lá sau

TÚI MẠC NỐI



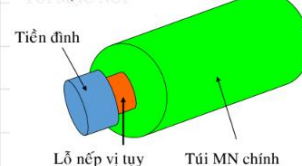

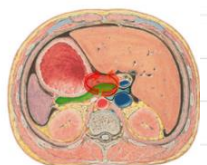

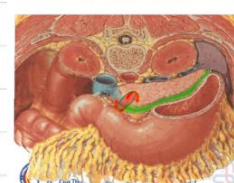

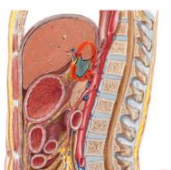

+ Bờ trên: gan

+ Bờ dưới: bờ trên của mạc dính tá tụy

- Tiền đình túi mạc nối: lỗ mạc nối -> lỗ nếp vị tụy, có một ngách trên thọc giữa cơ hoành và gan

+ 4 thành, 2 lỗ:

* thành trước

* thành sau: TMC dưới -> ĐMC bụng

* thành trên: thùy đuôi gan

* thành dưới: nếp vị tụy dưới (liềm ĐM gan)

* lỗ nếp vị tụy + lỗ mạc nối

- Đường vào túi mạc nối: 5 đường

+ Qua lỗ mạc nối

+ Qua mạc nối nhỏ

+ Qua mạc nối lớn

+ Bóc mạc dính giữa mạc nối lớn và mạc treo đại tràng ngang

+ Qua mạc treo đại tràng ngang



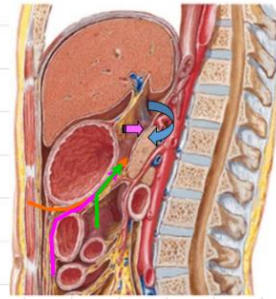

- Mạc treo ruột non
- Mạc dính KT phải
- Mạc treo KT ngang
- Mạc dính KT trái
- Mạc treo KT sigma



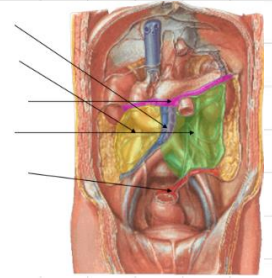

7. CẤU TRÚC KHÁC:

- Túi cùng: Chỗ thấp nhất của ổ PM

- Ngách

- Hố: Phức mạc lót chỗ lõm của ổ bụng

- Nếp: Chỗ PM lồi lên do cấu trúc ngoài PM đội lên

8. CÁC TẠNG:

- Tạng trong phúc mạc:

+ Được PM che phủ gần hết toàn bộ mặt ngoài của tạng

+ Tạng di động dễ dàng

=> ống tiêu hóa từ dạ dày đến phần trên trực tràng, gan, lách,...

- Tạng ngoài phúc mạc:

+ Được PM che phủ một phần mặt ngoài của tạng

+ 2 loại:

* Tạng sau PM: PM chỉ phủ MẶT TRƯỚC tạng: thận, niệu quản,...

* Tạng dưới PM: PM phủ mặt trên tạng: tử cung, bàng quang, túi tinh,...

- Tạng trong ổ phúc mạc: Ở nữ có buồng trứng là tạng duy nhất

- Tạng bị thành hóa: có mạc treo và một phần phúc mạc tạng dính vào PM thành: tá tràng, đại tràng lên, đại tràng xuống, tụy,...

- Tạng dưới thanh mạc: ruột thừa, túi mật,...

PHÂN KHU Ồ BỤNG

